

دانشگاه علوم پزشکی شهید بهشتی



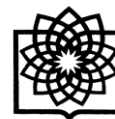

تقویم درسی

گروه آموزشی: آسیب شناسی دهان و فک و صورت

ترم ۹

نام درس: دندانپزشکی تشخیصی ۴

مستول درس	سال تحصیلی	روز	ساعت	کلاس
دکتر مشهدی عباس	۴۰۲-۴۰۳ نیمسال دوم	شنبه	۷/۳۰-۸/۳۰	

ردیف	تاریخ	عنوان	مدرس	مراجع	توضیحات
۱	02/11/21	کیستهای ادنتوژنیک، تقسیم بندی، گرانولوم پری آپیکال	دکتر غلامی	Oral Maxillofacial Pathology Neville	
۲	02/11/22	اصول تفسیر فیلمهای رادیوگرافی و تفسیر افتراقی	دکتر مشفق		تعطیل
۳	02/11/28	کیستهای التهابی (رادیولار - کیست باکال با فکور کیشن..)	دکتر غلامی		
۴	۰۲/۱۱/۲۹	ضایعات رادیولوسنت پری آپیکال	دکتر رنجی		
۵	۰۲/۱۲/۵	کیست دنتی ژروس و کیست رویشی	دکتر غلامی		
۶	۰۲/۱۲/۶	ضایعات رادیولوسنت پری آپیکال	دکتر رنجی		تعطیل
۷	۰۲/۱۲/۱۲	کیست ادنتوژنیک کراتینیزه/اورتوکرآتینیزه، سندرم نوئید بازال سل کارسینوما	دکتر غلامی		
۸	۰۲/۱۲/۱۳	ضایعات رادیولوسنت پری کروئال	دکتر قاضی زاده		
۹	۰۲/۱۲/۱۹	کیست لترال پریودنتال و کیست کلسیفیه ادنتوژنیک مرکزی و محیطی	دکتر غلامی		
۱۰	۰۲/۱۲/۲۰	ضایعات رادیولوسنت اینتررادیولار	دکتر قاضی زاده		
۱۱	۰۲/۱۲/۲۶	گلاندولار ادنتوژنیک کیست و کارسینوما با کیستهای ادنتوژنیک	دکتر بهارنوری		؟
۱۲	۰۲/۱۲/۲۷	ضایعات رادیولوسنت کیستیک بدون ارتباط به دندان	دکتر واتق		؟
۱۳	۴۰۳/۱/۱۸	تومورهای ادنتوژنیک (تقسیم بندی)، انواع آملوبلاستوما	دکتر بهارنوری		
۱۴	۴۰۳/۱/۱۹	ضایعات رادیولوسنت چندحفره ای	دکتر صافی		
۱۵	۴۰۳/۱/۲۵	کارسینوم ادنتوژنیک سلول روشن و آدنوماتوئید ادنتوژنیک تومور	دکتر بهارنوری		
۱۶	۴۰۳/۱/۲۶	ضایعات رادیولوسنت چندحفره ای	دکتر صافی		
۱۷	۰۳/۲/۱	تومور پیندبورک و تومور ادنتوژنیک سنگفرشی	دکتر بهارنوری		

اهداف	آشنایی با طبقه بندی و نشانه های بالینی و رادیوگرافی و نماهای ریز بینی (میکروسکوپی) و اساس درمانها و پیگیری بیماران در کیستها، تومورها و عفونتهای ادنتوژنیک و ضایعات استخوانی
نحوه ارزشیابی	آزمون تئوری در پایان ترم به شکل گزینه های چهار جوابی، درست و نادرست و تشریحی کوتاه

امضاء معاونت آموزشی:

امضاء مسئول درس: دکتر مشهدی عباس

امضاء مدیر گروه: دکتر مشهدی عباس

دانشگاه علوم پزشکی شهید بهشتی

تقویم درسی



نام درس: دندانپزشکی تشخیصی ۴

گروه آموزشی: آسیب شناسی دهان و فک و صورت

مستول درس	سال تحصیلی	روز	ساعت	کلاس
دکتر مشهدی عباس	۴۰۲-۴۰۳	شنبه و یکشنبه	۷/۳۰-۸/۳۰	

ردیف	تاریخ	عنوان	مدرس	مراجعه	توضیحات
۱۸	۰۳/۱/۲	ضایعات رادیولوسنت تک حفره ای با حدود نامنظم و نامشخص	دکتر ایران پرور	Oral Maxillofacial Pathology Neville	
۱۹	۰۳/۲/۸	آملوبلاستیک فیبروما و آملوبلاستیک فیبرو ادنتوما، ادنتوما	دکتر بهارنوری		
۲۰	۰۳/۲/۹	ضایعات رادیولوسنت متعدد و مجزا با حدود مشخص	دکتر ایران پرور		
۲۱	۰۳/۲/۱۵	فیبروم ادنتوژنیک مرکزی، تومور ادنتوژنیک سلول گرانولر و میکزوما	دکتر عطارباشی		
۲۲	۰۳/۲/۱۶	ضایعات رادیولوسنت منتشر استخوانی (rarefaction)	دکتر ایران پرور		
۲۳	۰۳/۲/۲۲	ضایعات التهابی استخوانی (استئومیلیت مزمن واحد، گاره، سلولیت)	دکتر عطارباشی		
۲۴	۰۳/۲/۲۳	ضایعات میکس رادیولوسنت / ایک در ارتباط با دندان	دکتر واثق		
۲۵	۰۳/۲/۲۹	ضایعات تکاملی (استئوژنیز ایمپرکتا، پاژه.....)	دکتر عطارباشی		
۲۶	۰۳/۲/۳۰	ضایعات مختلط رادیولوسنت / ایک بدون ارتباط با دندان	دکتر رنجی		
۲۷	۰۳/۳/۵	ضایعات ژانت سلی (ABC, TBC, CGCG)	دکتر شاملو		
۲۸	۰۳/۳/۶	ضایعات رادیوپاک پری اپیکال و منفرد	دکتر ولیزاده		
۲۹	۰۳/۳/۱۲	تومورهای خوش خیم استخوانی (استئوما، استئوبلاستوما، سندرم گاردنر)	دکتر شاملو		
۳۰	۰۳/۳/۱۳	ضایعات رادیوپاک منفرد، متعدد و چنرالیزه	دکتر ولیزاده		
۳۱	۰۳/۳/۱۹	کندروما، بدخیمیهای استخوانی (استئوسارکوما، استئوژنیک)	دکتر شاملو		
۳۲	۰۳/۳/۲۰	اصول تفسیر فیلمهای رادیوگرافی و نحوه تشخیص افتراقی	دکتر مشفق		
۳۳	۰۳/۳/۲۶	استئوسارکوما، زوکستاکور تیکال، کندروسارکوما، متاستاز به استخوان	دکتر شاملو		
۳۴	۰۳/۳/۲۷	تظاهرات بالینی ضایعات استخوانی	دکتر میرزایی		

اهداف	آشنایی با طبقه بندی و نشانه های بالینی و رادیوگرافی و نماهای ریز بینی (میکروسکوپی) و اساس درمانها و پیگیری بیماران در کیستها ، تومورها و عفونتهای ادنتوژنیک و ضایعات استخوانی
نحوه ارزشیابی	آزمون تئوری در پایان ترم به شکل گزینه های چهار جوابی ، درست و نادرست و تشریحی کوتاه

امضاء مدیر گروه: دکتر مشهدی عباس

امضاء مسئول درس: دکتر مشهدی عباس

امضاء معاونت آموزشی: